

Caso clinico

Maschio di 44 anni affetto da m. di Bechet.

Trattato in passato con vari anti TNF- α e con IFN- α 2

Da 2 mesi in trattamento con Golimumab (Simponi) un anti TNF- α

Entra in PS alle 9,30 per tosse ed emoftoe.

In meno di 6 ore sviluppa uno shock settico e una grave insufficienza respiratoria, epatica e renale



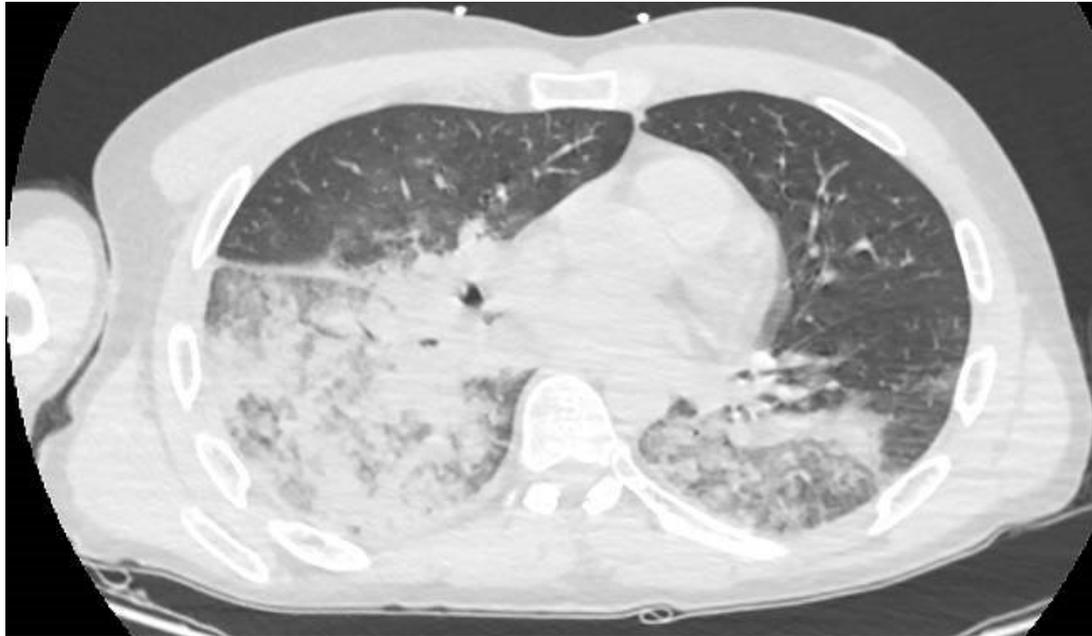

Isolamento di Streptococco gr. A da emocolture e broncoaspirato

Invasive Group A streptococcal infections

3,5 casi/100.000 ab.

Mortalità 30-60%

GAS bacteremia

GAS pneumonia (più rara)

Streptococcal toxic shock syndrome

In 1/3 delle infezioni invasive

→ MOF



